



臉部經絡埋線及法令紋拉提成效

明悅中醫醫美技術學院

僅供學術研究教學資料，不得作為商業用途。

建議使用4:3畫面，若使用寬螢幕16:9，
請注意切換，以免失真。

陳潮宗醫師實作案例

案例一 臉部經絡埋線

2012.12.28 14:51

41歲李小姐要求蘋果肌及淚溝
使用30針效果。



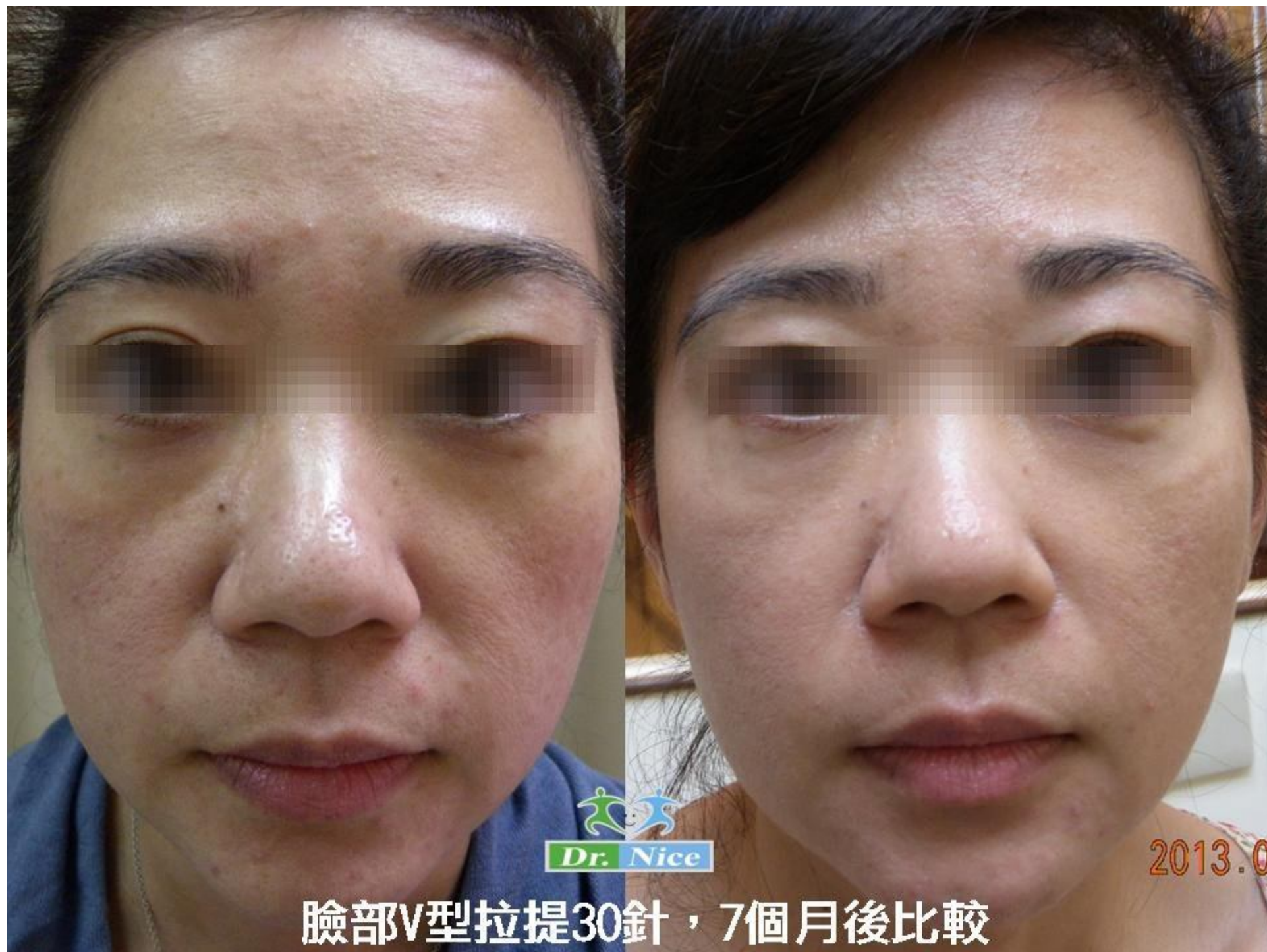

臉部V型拉提30針，7個月後比較

案例二 臉部經絡埋線

2013.11.30 16:29

使用20針

嘴角旁之曲線向上拉提明顯。



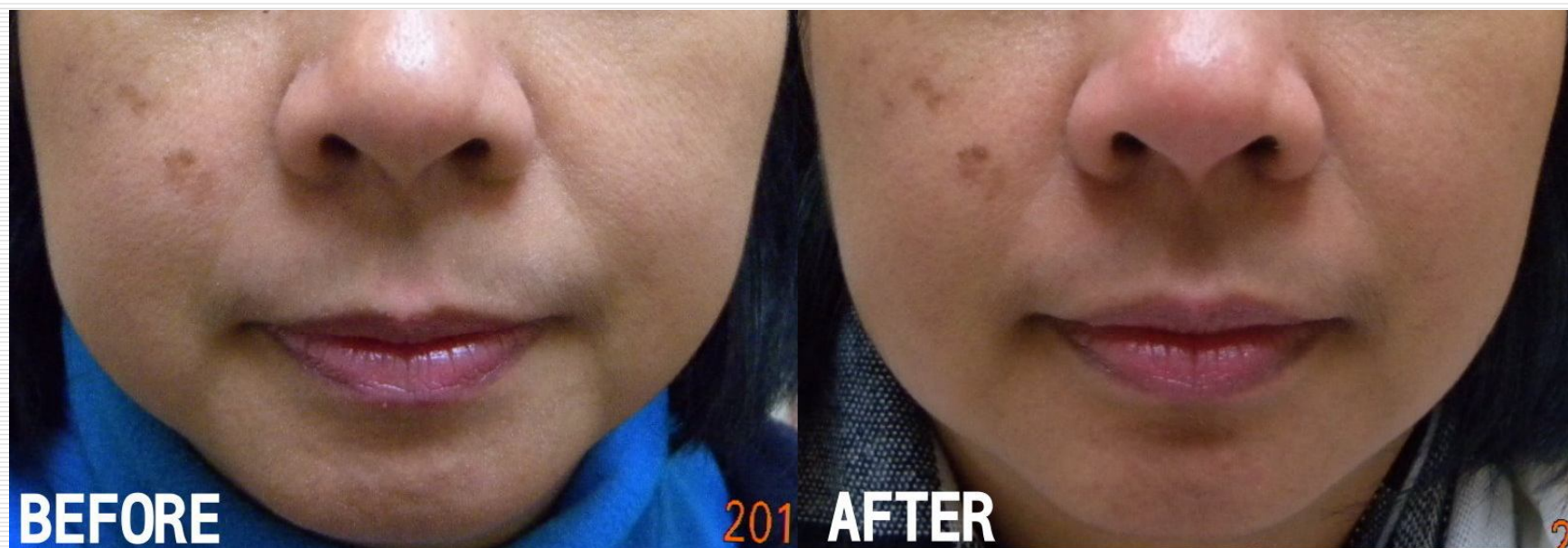

皮膚下垂完全改善 年輕十歲

案例三 臉部經絡埋線

2012.11.05 12:32

患者為74歲女性，
左右邊經臉部經絡埋線8針後，
患者左右鼻翼之
肌肉明顯上升，
左右嘴角及下頰曲線
向上拉升。





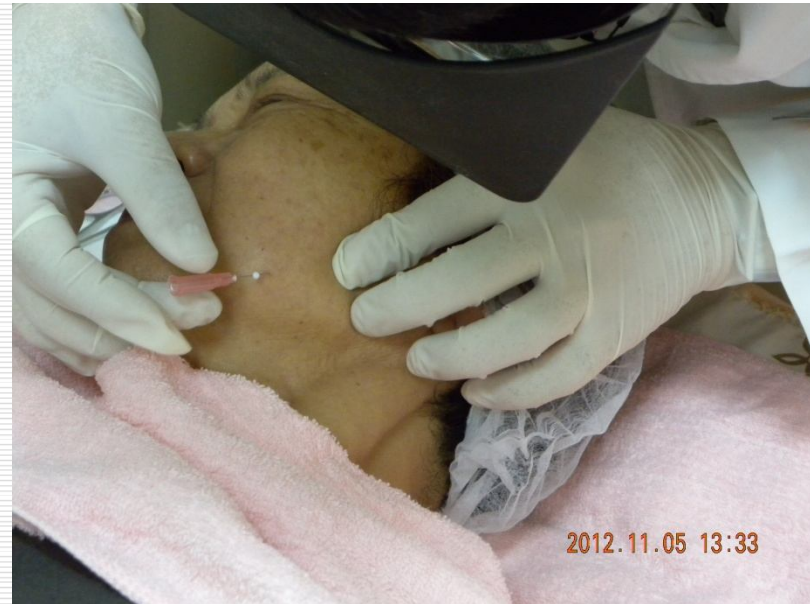

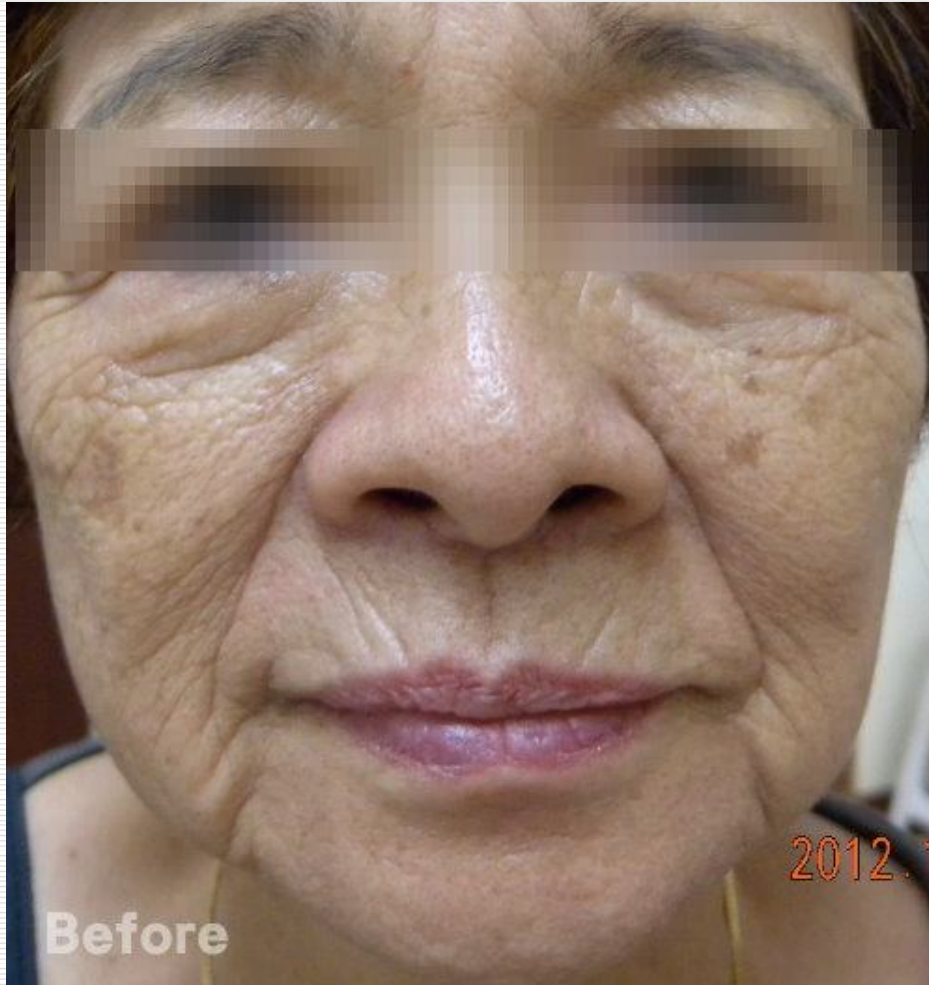

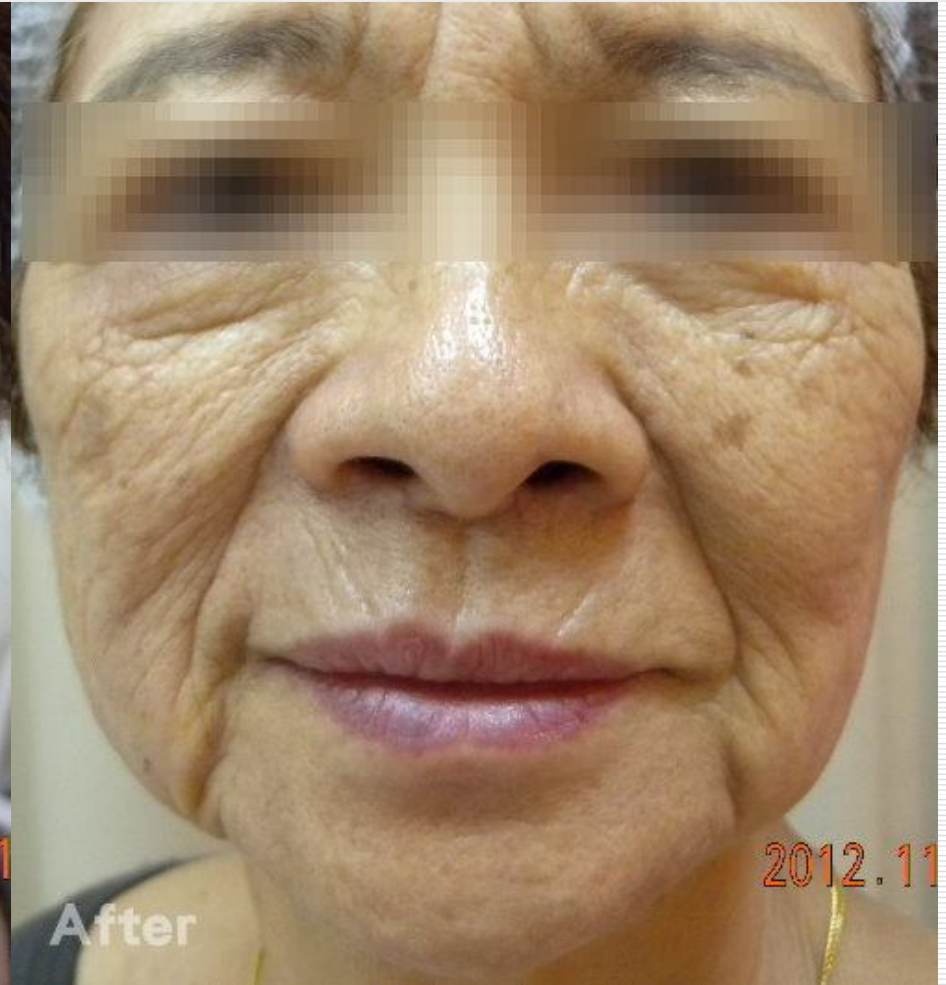

案例四 臉部經絡埋線加法令紋療程

2012.11.05 12:32

患者為55歲女性
使用10針治療後，
明顯改變左右側
法令紋縮短，
蘋果肌增加，
嘴角旁之曲線
向上拉提明顯。





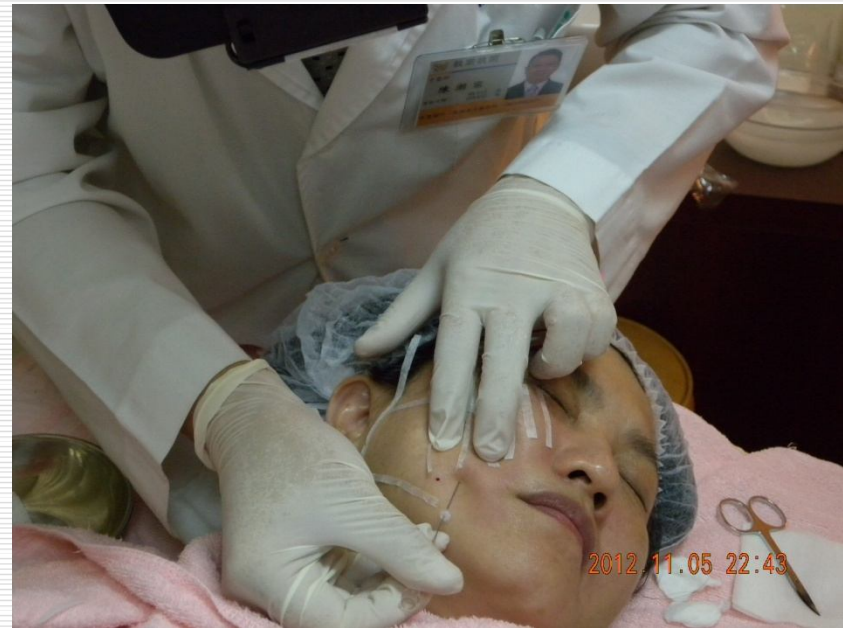

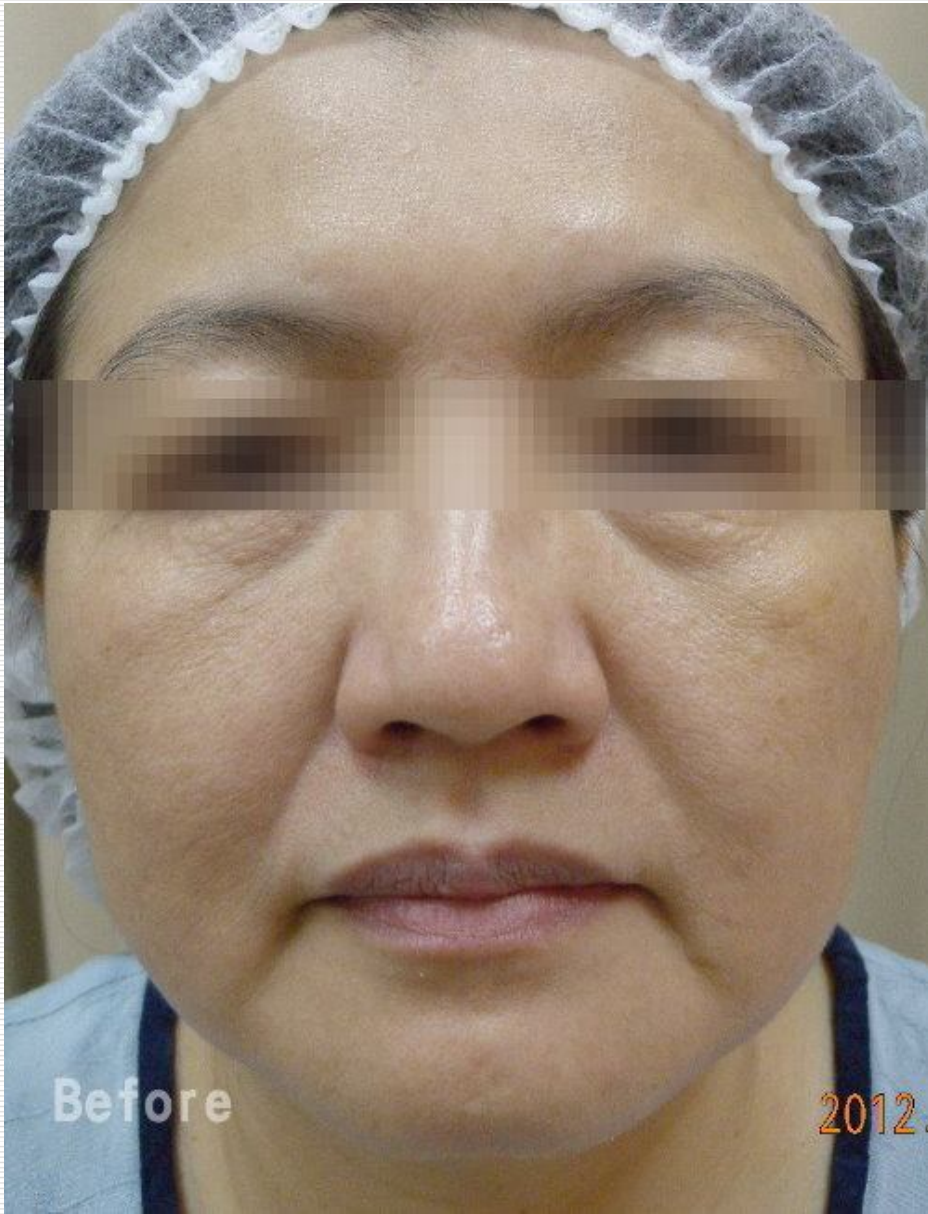

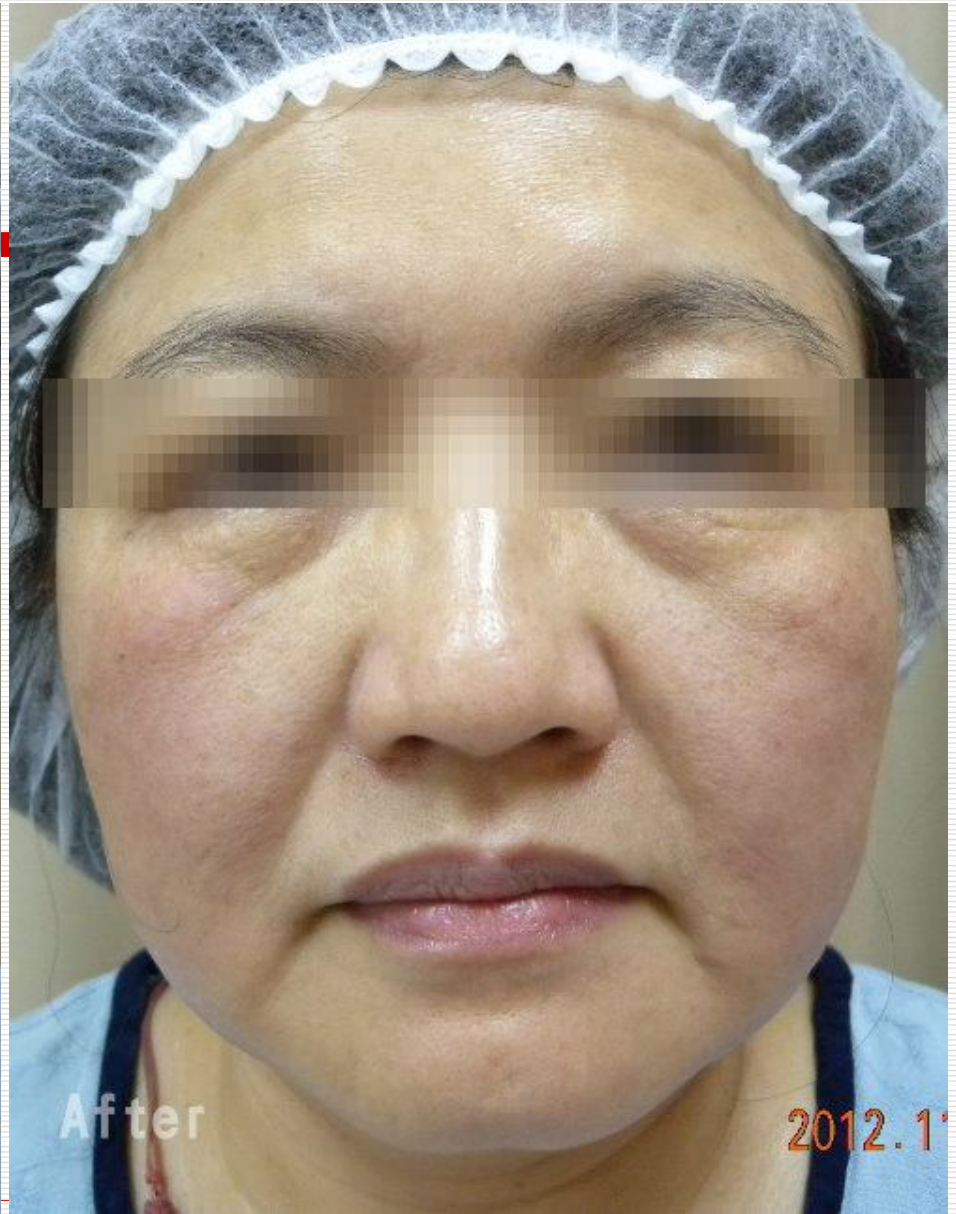

案例五 臉部經絡埋線加法令紋療程

2012.11.09 10:20

患者為51歲女性右半臉右嘴角下垂較嚴重，
做了臉部經絡埋線加上法令紋拉提12針後，
調整左右兩嘴角對稱，
法令紋縮短，
臉頰V型較為明顯，
臉型年輕10歲，
充滿活力。





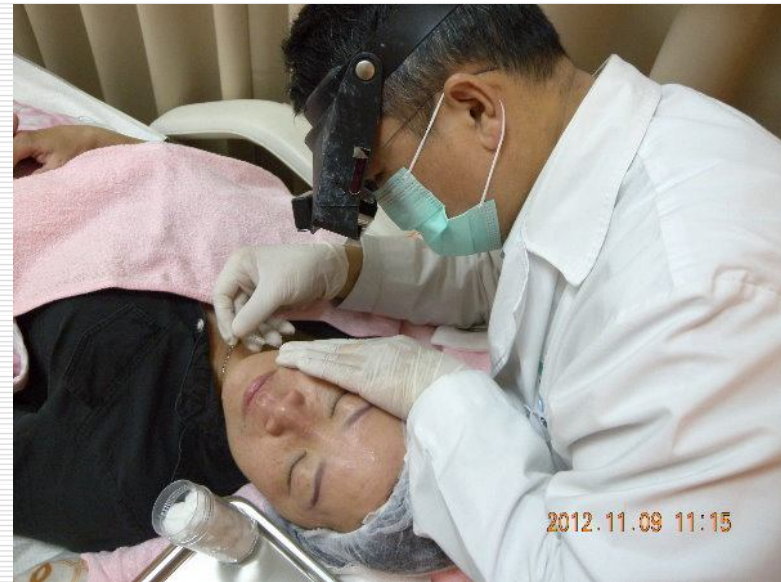

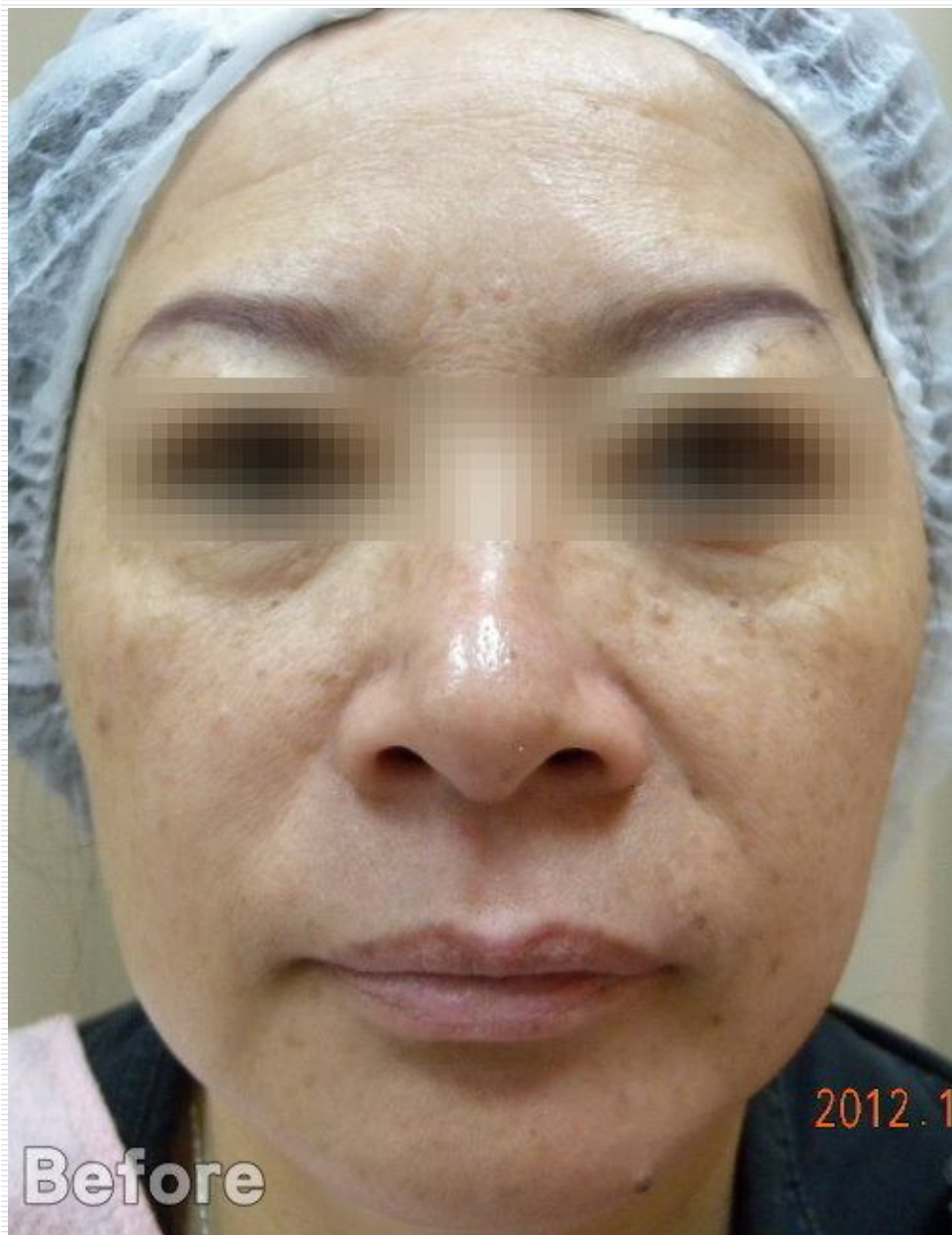

2012. 1

Before



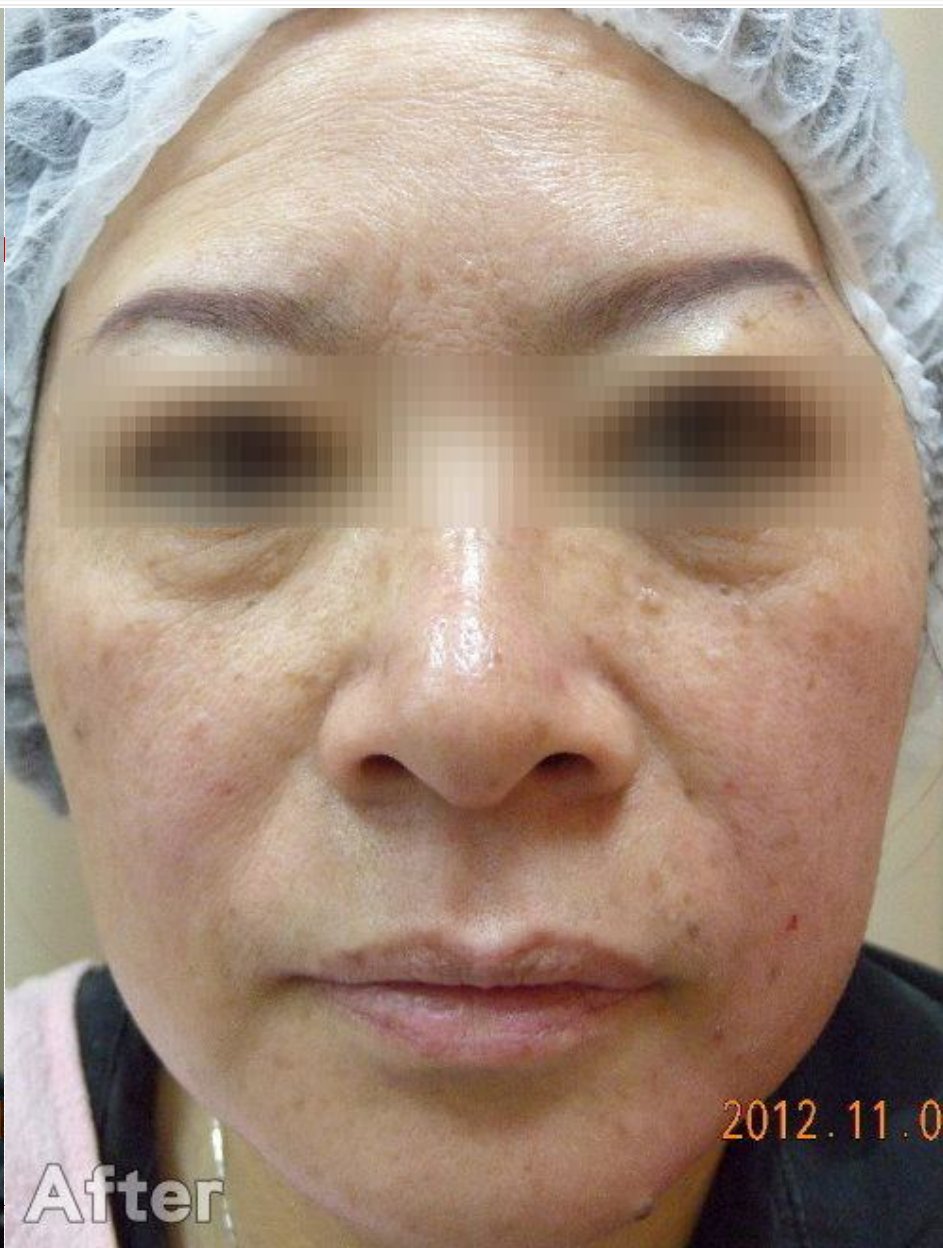

2012. 11. 09

After



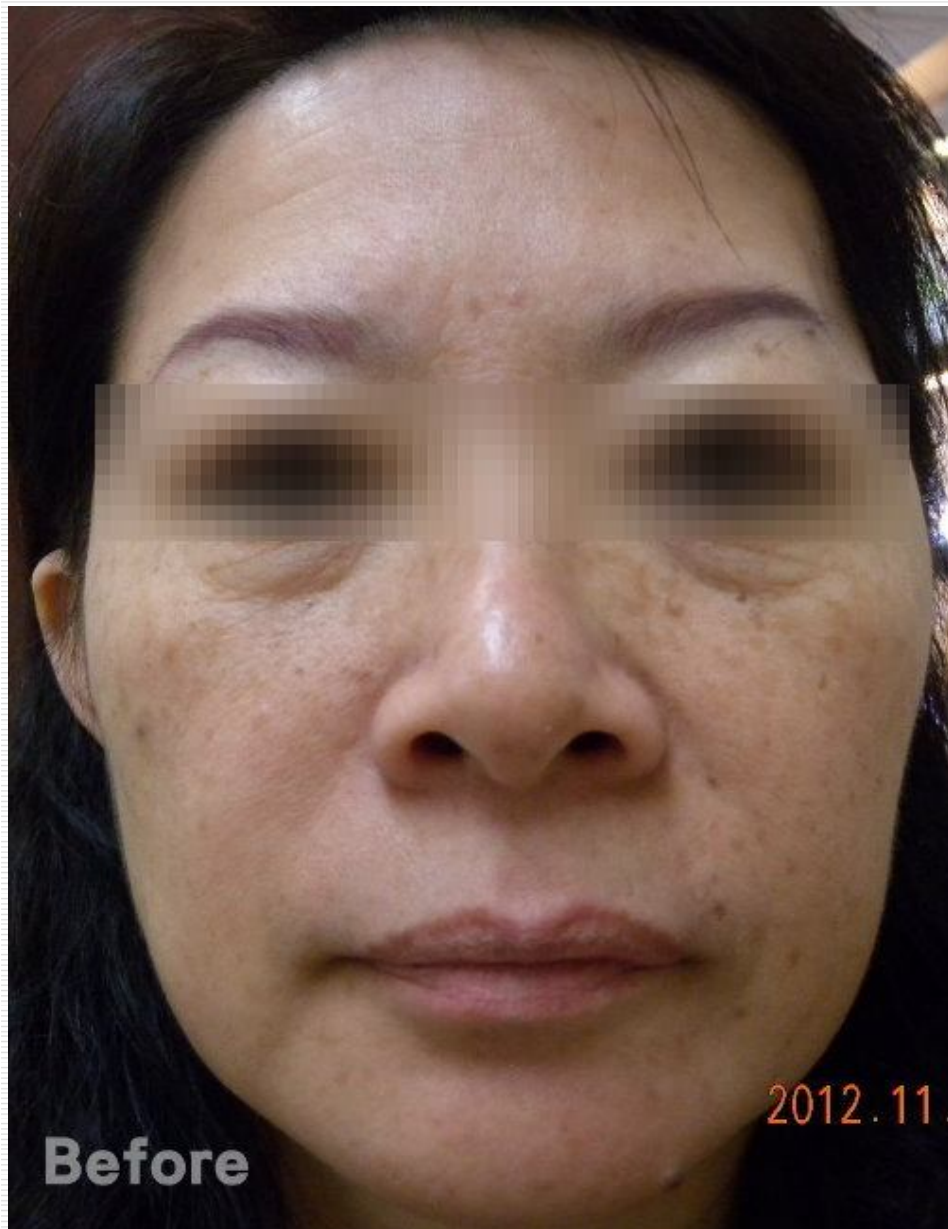

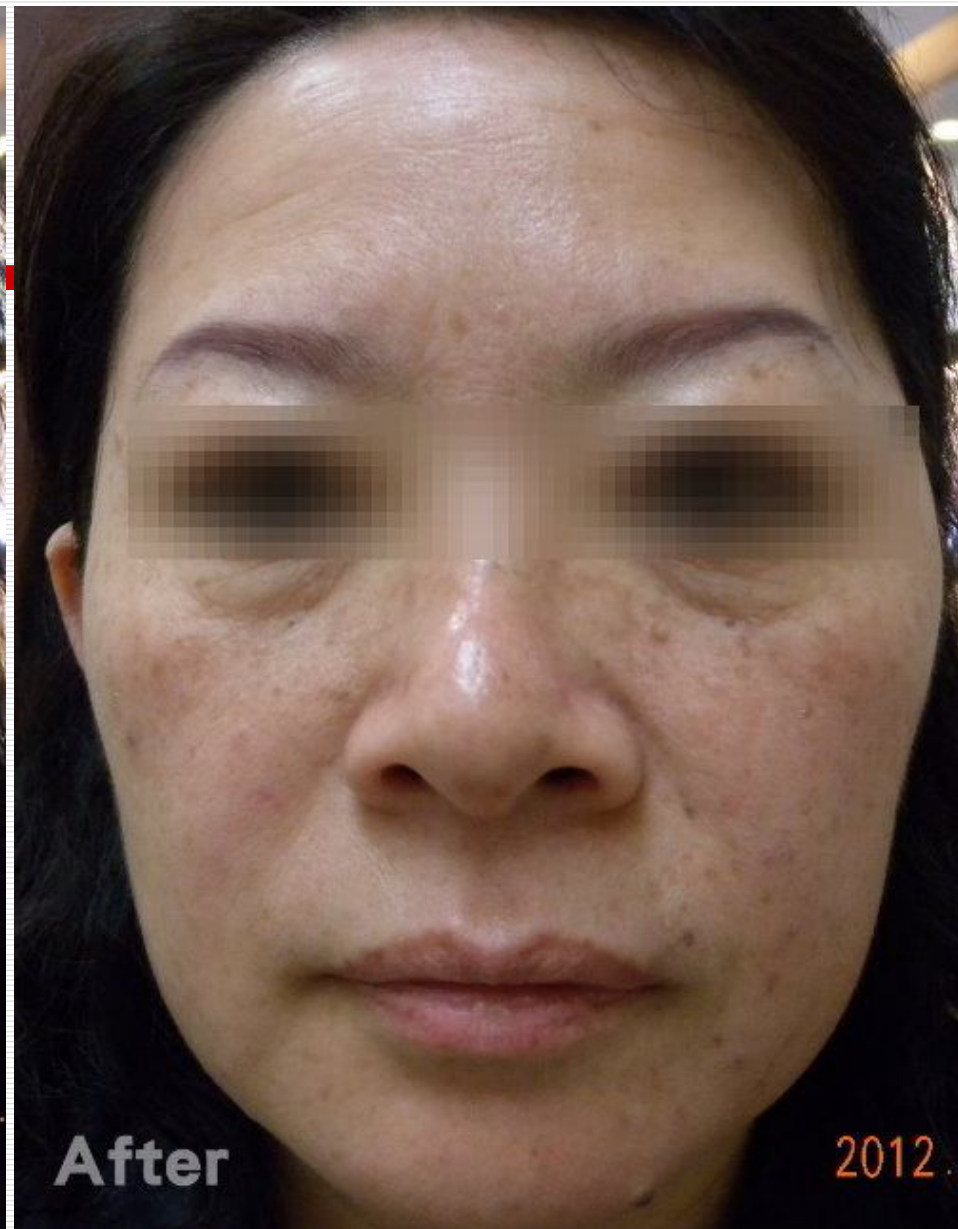

案例六 臉部經絡埋線加法令紋療程

2012.09.28

埋線過程完成左半臉後照相，
左嘴角上揚，左眉左眼上提
左下頰拉提修飾。
使用10針。



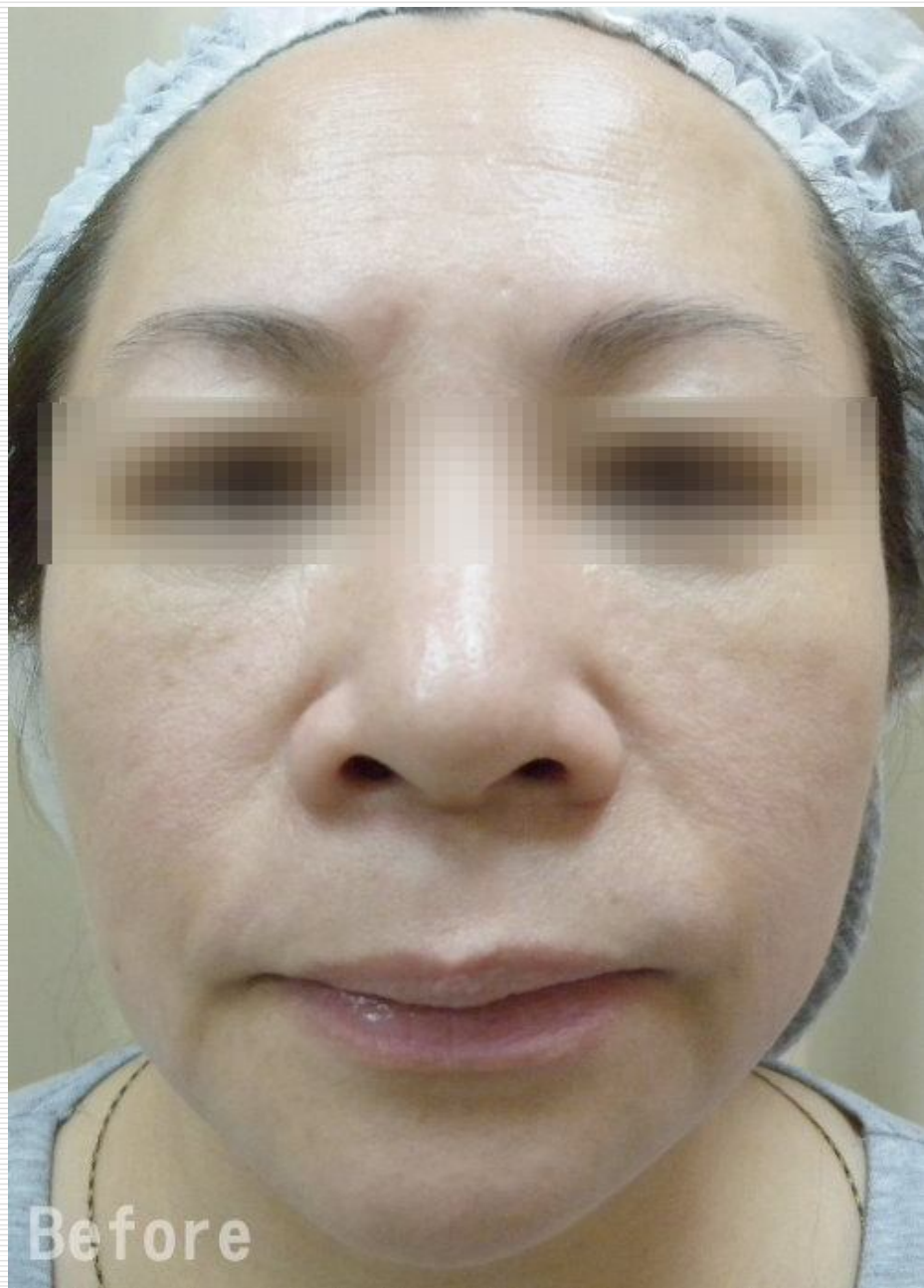

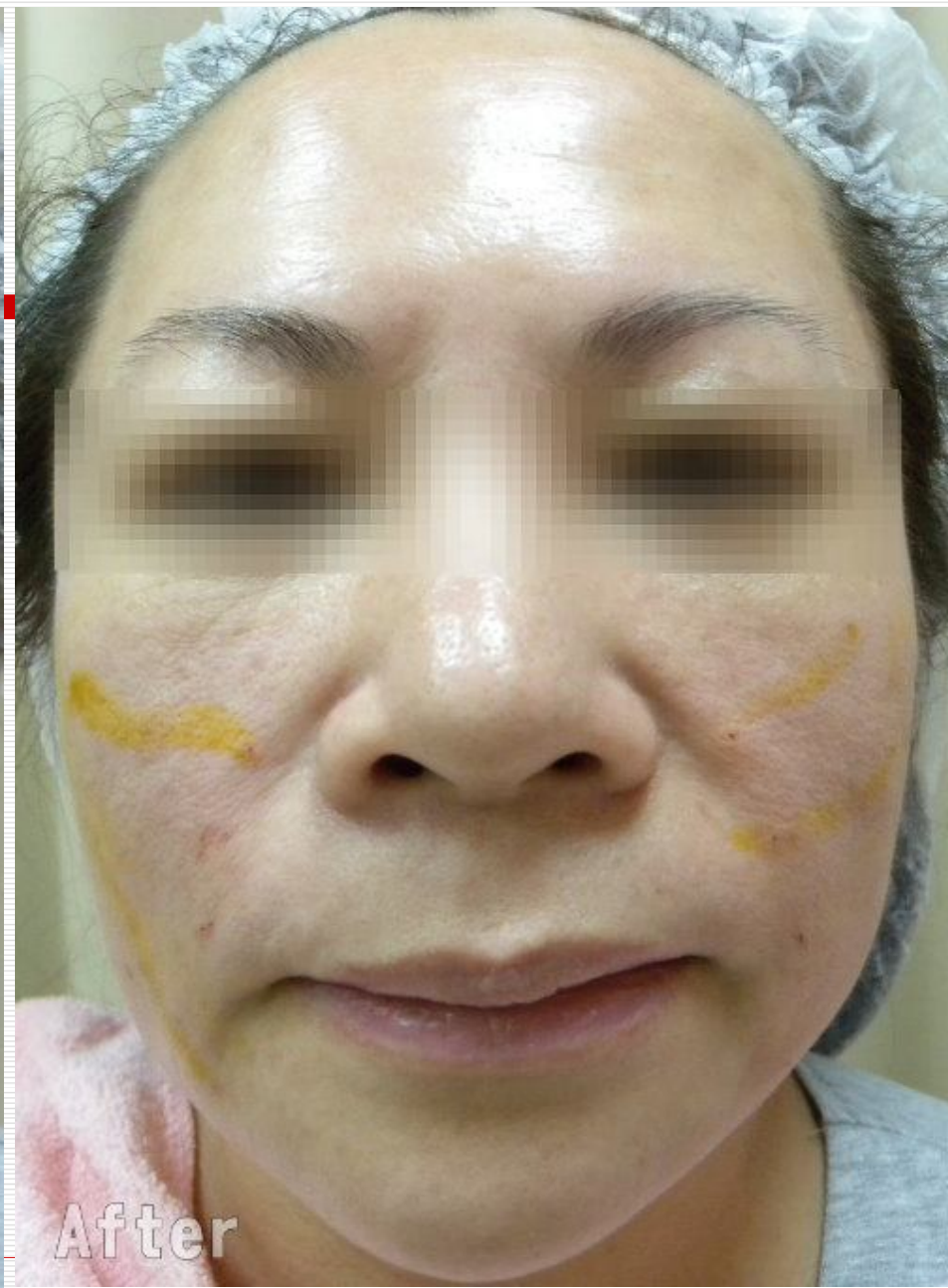

案例七 臉部經絡埋線加法令紋療程

2012.12.13

41歲女性

因咀嚼關係造成右臉肥大，左臉萎縮

利用不平衡之針法約11針，

調整臉部肌肉大小

恢復完美臉型，年輕10歲。

